

# Zlomeniny distálního radia

## AO klasifikace

### Typ A

- **extraartikulární;**
  - A1 – bez dislokace;
  - A2 – s dislokací;
    - extenční – Collesova zlomenina;
    - flekční – Smithova zlomenina.

### Typ B

- **částečně intraartikulární;**
  - B1 – sagitální;
  - B2 – odlomení dorsální hrany – **Bartonova** I. typu;
  - B3 – odlomení volární hrany – **Bartonova** II. typu.

### Typ C

- **intraartikulární kominutivní (tříštivá) – Melonova** zlomenina.

## Komplikace

- morbus Sudeck (Sudeckův algodystrofický syndrom);
- syndrom karpálního kanálu.

## Odkazy

### Související články

- Radius
- Zlomeniny diafysy radia a ulny
- Collesova zlomenina

### Zdroj

- PASTOR, Jan. *Langenbeck's medical web page* [online]. [cit. 2010]. <<http://langenbeck.webs.com>>.



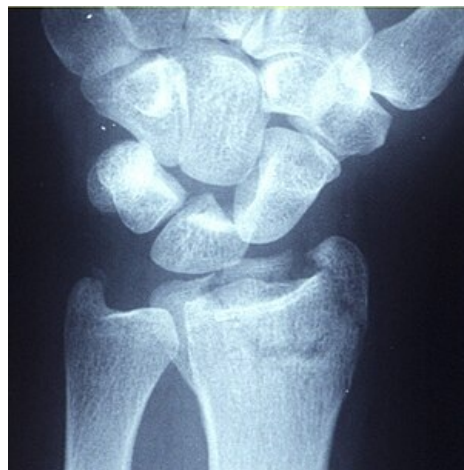

Intraartikulární zlomenina distálního radia