

# Lymphogranuloma venereum

**Lymphogranuloma venereum** je pohlavně přenosná choroba vředového charakteru. Vyskytuje se hlavně v tropech a subtropích (Asie, Afrika, Jižní Amerika).

## Etiologie

Původcem je *Chlamydia trachomatis*, konkrétně sérotyp L, která proniká poškozenou sliznicí.

## Klinický obraz

Inkubační doba trvá přibližně 14 dnů, ale může být v rozmezí 2–30 dnů.

1. stádium – vzniká drobný vřídek na sliznici, který je často přehlížen.
2. stádium – zduření spádových uzlin, postupně splývají, kolikvují a vytváří píštěle. Výtok je hnisavý a při hojení vznikají vtažené jizvy. Mohou být přítomny celkové příznaky provázené nespecifickými exantémy.
3. stádium – vniká v důsledku poruchy lymfatického systému k anogenitálnímu lymfedému (tzv. *esthioméne*).

## Diagnóza

Se provádí sérologicky komplementfixační reakcí s vysokým titrem protilátek.

## Diferenciální diagnóza

Je třeba odlišit ostatní vředové choroby genitálu. Tvrdého nebo bolestivého vředu při syfilis. Měkký vřed u chancroidu. Dále je třeba odlišit Herpes simplex aj.

## Terapie

Podává se doxycyklin 200 mg/den a erytromycin 2g/den p.o. po 21 dní.

## Průběh a prognóza

Po léčbě je dobrá.

## Odkazy

### Související články

- Syfilis
- Vrozená syfilis
- Rychlá reaginová reakce
- TPHA
- Chancroid
- Granuloma inguinale
- HIV
- AIDS

### Použitá literatura

- ŠTORK, Jiří, et al. *Dermatovenerologie*. 1. vydání. Praha : Galén, Karolinum, 2008. 502 s. ISBN 978-80-7262-371-6.

### Venerický lymfogranulom

Lymphogranuloma venereum



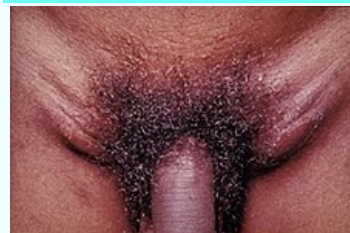

*Lymphogranuloma venereum – zvětšení spádových lymfatických uzlin*

**Původce** *Chlamydia trachomatis*

**Přenos** pohlavním stykem

**Inkubační doba** přibližně 14 dnů, ale může být v rozmezí 2–30 dnů

**Klinický obraz** drobný vřídek na sliznici, později zduření spádových uzlin a vytvoření píštěle; hnisavý výtok

**Diagnostika** sérologicky komplementfixační reakcí s vysokým titrem protilátek

**Léčba** doxycyklin, erytromycin

#### Klasifikace a odkazy

**MKN** A55 (<https://mkn10.uzis.cz/prohlizec/A55>)

**MeSH ID** D008219 (<https://www.medvik.cz/bmc/link.do?id=D008219>)

**MedlinePlus** 000634 (<https://medlineplus.gov/ency/article/000634.htm>)

**Medscape** 220869 (<https://emedicine.medscape.com/article/220869-overview>)