

# Erytroplakie



Jedná se o nález na sliznici v dutině ústní či na sliznici děložního čípku. Erytroplakie je plochý defekt, má červenou barvu a neostře okraje. Stejně jako leukoplakie patří mezi prekancerózy, ale je dokonce ještě nebezpečnější z hlediska rizika maligního zvratu. Chirurgická revize je na místě.

## Související články

- Leukoplakie

## Zdroj

- PAZDERA, Jindřich. *Základy ústní a čelistní chirurgie*. 2. vydání. Olomouc : Univerzita Palackého v Olomouci, 2011. ISBN 978-80-244-2660-0.



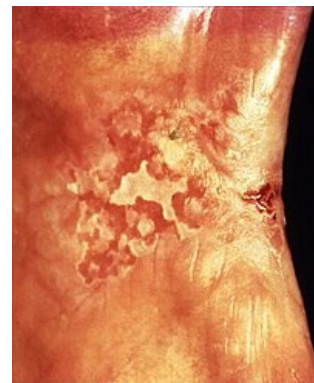

Erytroplakie spojená s leukoplakií