

Anální a rektální atrézie

Anální a rektální atrézie jsou vrozené uzávěry či zúžení distální části střeva, které vznikají v důsledku neoddělení dolního střeva od ventrálně uloženého urogenitálního systému během embryonálního vývoje.

Často bývají spojeny s dalšími vrozenými vývojovými vadami (VVV), jako jsou atrézie jícnu, VVV urogenitálního systému, lumbální a sakrální páteře. Dále jsou časté VVV srdce (defekt komorového septa). Výskyt 1:1500 v populaci.^[1]

Dělení podle lokalizace

vysoká atrézie – slepý konec je nad musculus levator ani (40 % případů)

nízká atrézie – slepý konec je pod musculus levator ani (60 % případů).

Klinický průběh

Chybí anus, je vymizelá anální řasa. Tato vada se obvykle odhalí ještě na porodním sále při měření tělesné teploty novorozence per rektum. Při neléčení či nerozpoznání vady se rozvine ileus. Kvůli píštělím s urogenitálním traktem může stolice odcházet například vaginou či uretrou → důsledkem jsou těžké infekce uropoetického traktu.^[1]

Diagnostika

Postnatálně: UZ přes perineum. Píštěle lze zobrazit nástřikem vodní kontrastní látkou pod skiaskopickou kontrolou.^[1]

Léčba

Vysoké atrézie díky kolostomii. Poté ve věku 3–5 měsíců korekční operace. Léčba nízké atrézie díky transanální anoproktální plastice (co nejdříve).

Komplikace

Dlouhodobým následkem bývá inkontinence.^[1]

Odkazy

Související články

- Vrozené atrézie a stenózy gastrointestinálního traktu
 - Atrézie jícnu
 - Vrozená hypertrofická stenóza pyloru
 - Atrézie a stenózy tenkého střeva
- Syndrom arteriae mesentericae superioris
- Malrotace střeva a volvulus
- Mekóniový ileus
- Megacolon congenitum

Reference

1. MUNTAU, Ania Carolina. *Pediatric*. 4. vydání. Praha : Grada, 2009. s. 365. ISBN 978-80-247-2525-3.

Anální a rektální atrézie

Anal and rectal atresia



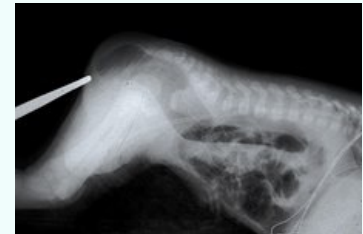

RTG pacienta s anální atrézií

Klinický obraz

chybějící anus, vymizelá anální řasa, pokud jsou píštěle s urogenitálním traktem, může stolice odcházet například vaginou či uretrou → těžké infekce uropoetického traktu.^[1]

Diagnostika postnatálně: UZ přes perineum

Léčba chirurgická

Komplikace při nerozpoznání vady ileus, inkontinence jako dlouhodobý následek

Klasifikace a odkazy

MKN Q42 (<https://mkn10.uzis.cz/prohlizec/Q42>)

Medscape 934014 (<https://emedicine.medscape.com/article/934014-overview>)