

Zlomeniny humeru

Klasifikace

1. Zlomeniny hlavice humeru (AO 11 + Neerova klasifikace typ I-IV),
2. zlomeniny diafysy humeru (AO 12) – abdukční, addukční,
3. zlomeniny distálního konce humeru (AO 13) – suprakondylické (flekční + extenční), interkondylické.

Komplikace

▪ Poranění nervů:

nervus axillaris – zlomeniny krčku,

nervus radialis – zlomeniny diafysy,

nervus ulnaris – zlomeniny ulnárního epikondylu.

▪ Poranění cév:

a. circumflexa humeri ant. et post. – zlomeniny krčku,

a. brachialis – zlomeniny diafysy a suprakondylické zlomeniny.

Léčba

- U nedislokovaných nebo dislokovaných po reposici konservativní (visací sádra, Desault, abdukční dlahy, cirkulární ortézy);
- z operačních možností jsou preferovány:
 - krček a hlavice humeru – dlahy (PHILOS), hřeb (PHN),
 - diafýza humeru – nitrodřeňový hřeb zajištěný, event. dlahy,
 - distální humerus – suprakondylické zlomeniny dvěma zkříženými K-dráty, interkondylické dlahami.



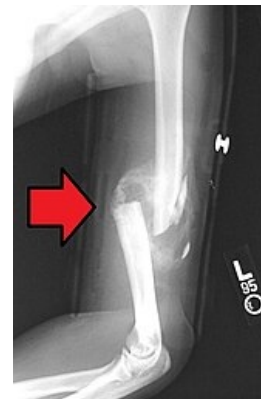

Zlomenina diafysy humeru (RTG).



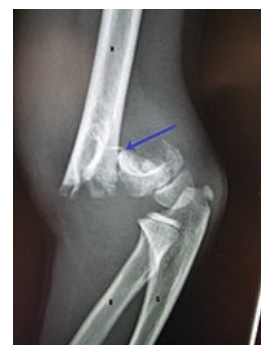

Suprakondylická zlomenina humeru (RTG). H = humerus, R = radius, U = ulna; zlomenina naznačena šipkou.

Odkazy

Zdroj

- PASTOR, Jan. *Langenbeck's medical web page* [online]. [cit. 2010]. <<http://langenbeck.webs.com>>.



Článek neobsahuje vše, co by měl.

Můžete se přidat k jeho autorům (https://www.wikiskripta.eu/index.php?title=Zlomeniny_humeru&action=history) a jej.

O vhodných změnách se lze poradit v diskusi.