

Symphysis pubica

Pevné a pružné chrupavčité spojení obou stydkých kostí vpředu.

Typ spojení: *Junctura cartilaginea* (obsahuje discus interpubicus); discus je v místě, kde přiléhá ke kostem, tvořen chrupavkou hyalinní, uprostřed je z vazivové chrupavky. Ve střední čáře může vzniknout sagitální štěrbina vyplněná tekutinou, takže symphysis pak připomíná kloub. V těhotenství je tkáň disku vlivem hormonálních změn řidší a prosáklá.

Kloubní plochy: *facies symphysiales* obou stran.

Zesilující ligamenta:

- *lig. pubicum superius*;
- *lig. pubicum inferius* = *lig. arcuatum pubis*; je tak silné, že po protěti symphysy udrží spojení obou pánevních kostí.

Odkazy

Použitá literatura

- ČIHÁK, Radomír a Miloš GRIM. *Anatomie 1.,.* Ilustrace Milan Med. 2., upravené a doplněné vydání vydání. Praha : Grada, 2001. 497 s. ISBN 80-7169-970-5.

symphysis pubica

spona stydká



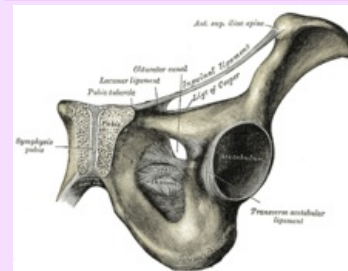

pohled z ventro-laterální strany

TA A03.6.02.001 (<https://ifaa.unifr.ch/Public/EntryPage/TA98%20Tree/Entity%20TA98%20EN/03.6.02.001%20Entity%20A98%20EN.htm>)

Typ kloubu chrupavčítý (pružný)

Kloubní facies symphysiales plochy

Vazy ligamentum pubicum superius, ligamentum pubicum inferius

Pohyby a rozsah mírné roztažení při porodu