

Smithova zlomenina



Smithova zlomenina je zlomenina distální části radia. Je opakem Collesovy fraktury. Vzniká pádem na dorsální stranu palmárně flektované ruky. Distální fragment zlomeniny je dislokován ventrálně.

Léčbou je reposice podobná jako u Collesovy zlomeniny, ale úlomek tlačíme dorsálně, imobilizace v sádrovém obvaze, ale v lehké dorsální flexi.

Odkazy

Související články

- Zlomeniny předloktí
 - Sdružené zlomeniny radia a ulny
 - Isolované zlomeniny radia a ulny
 - Zlomeniny proximální ulny
 - Monteggiaova zlomenina
 - Galeazziho zlomenina
 - Collesova zlomenina
- Radius
- Ulna

Zdroj

- PASTOR, Jan. *Langenbeck's medical web page* [online]. [cit. 2010]. <<https://langenbeck.webs.com/>>.



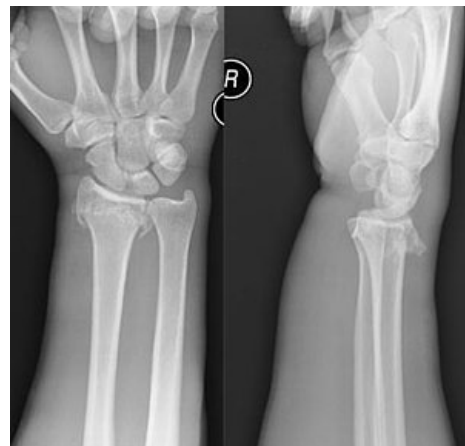

Smithova zlomenina na distální části radia