

# Paronychium



**Paronychium** je výraz pro **zánět nehtového lůžka** a jeho okolí. Může probíhat jak **akutně**, tak i **chronicky**. Obvykle způsoben bakteriální či plísňovou infekcí. Projevuje se bolestí, otokem, zarudnutím a trofickými změnami okolí nehtu. **Rizikovými faktory** jsou poruchy prokrvení periferie (častěji u žen), chronické dráždění či drobné trauma. Podobné onemocnění je **panaricium** – hnisavý zánět měkkých tkání prstu.



 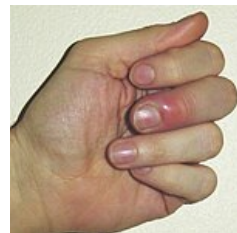 Podrobnější informace naleznete na stránce *Hnisavá onemocnění prstů a ruky*.

## Odkazy

### Související články

- Panaricium
- Furunkl
- Karbunkl

### Zdroj

- POVÝŠIL, Ctibor a Ivo ŠTEINER. *Obecná patologie*. 1. vydání. Praha : Galén, c2011. ISBN 978-80-7262-773-8.
- VOKURKA, Martin a Jan HUGO, et al. *Velký lékařský slovník* [online] . 8. vydání. Praha : Maxdorf, 2009. 1144 s. Dostupné také z <<http://lekarske.slovníky.cz/>>. ISBN 978-80-7345-166-0.