

Fossa temporalis

Fossa temporalis (jáma spánková) je lehké prohloubení lebky a nachází se na její boční straně. Je celé vyplněné musculus temporalis.

Ohraničení

Mediálně: squama o. temporalis

Laterálně: arcus zygomaticus, fascia temporalis

Ventrálně: facies temporalis o. zygomatici

Kraniálně: linea temporalis superior

Kaudálně: crista infratemporalis o. sphenoidalis

Průchody

Foramen zygomaticotemporale

- n. zygomaticus

Obsah

1. M. temporalis
2. Nn. temporales
3. Aa. et vv. temporales prof. ant et post.
4. A. et vv. temporalis media
5. R. zygomaticotemporalis n. zygomatici
6. Lalok tukového tělesa: Zajišťuje spojení temporální a infratemporální jámy a to umožňuje přímé šíření infekce.

Odkazy

Související články

- Prostory lebky
- Fossa infratemporalis
- Fossa pterygopalatina

Externí odkazy

- Temporal fossa (https://en.wikipedia.org/wiki/Temporal_fossa)

Použitá literatura

- ČIHÁK, Radomír. *Anatomie I*. 2. vydání. Praha : Grada, 2001. 516 s. s. 201. ISBN 978-80-7169-970-5.
- GRIM, Miloš a Rastislav DRUGA, et al. *Základy anatomie : 5. Anatomie krajiny těla*. 1. vydání. Praha : Galén, 2008. 119 s. s. 9. ISBN 978-80-7262-179-8.

fossa temporalis

jáma spánková



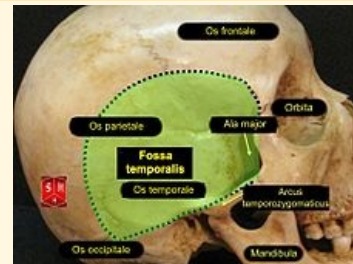

Fossa temporalis

Ohraničení squama o. temporalis
mediálně

Ohraničení arcus zygomaticus,
laterálně fascia temporalis

Ohraničení facies temporalis
ventrálně o. zygomatici

Ohraničení linea temporalis
kraniálně superior

Ohraničení crista infratemporalis
kaudálně o. sphenoidalis

Obsah M. temporalis, nn. temporales, aa. temporales prof., a. temporalis media, r. zygomaticotemporalis n. zygomatici, lalok tukového tělesa



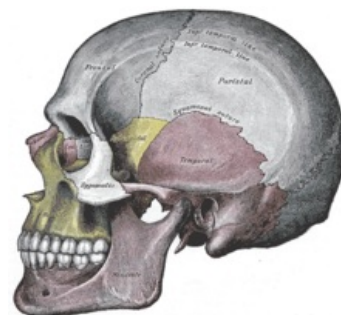

Fossa temporalis