

Fissura scalenorum

Ohraničení:

- **ventrálně:** m. scalenus anterior,
- **dorsálně:** m. scalenus medius,
- **kaudálně:** 1. žebro.

Obsah:

- **plexus brachialis,**
- **a. subclavia,**
- **(v. subclavia - ventrálně před m. scalenus anterior).**



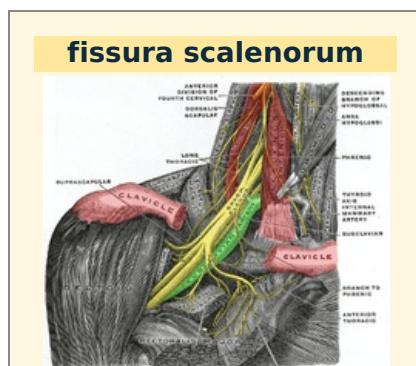

Fissura scalenorum

Odkazy:

Související články

- Trigonum scalenovertebrale
- Svaly krku

Použitá literatura

- GRIM, Miloš a Rastislav DRUGA, et al. *Základy anatomie. 5. Anatomie krajin těla.* 1. vydání. Praha : Karolinum, 2002. 119 s. ISBN 80-246-0573-2.

Ohraničení m. scalenus med.
dorzálně

Ohraničení m. scalenus ant.
ventrálně

Ohraničení 1. žebro
kaudálně

Obsah plexus brachialis,
a. subclavia,