

Feochromocytom

Jedná se o vzácný nádor z chromafinních bb. dřeně nadledvin.
Nejvíce se vyskytuje ve 3. a 5. dekadě.

Tzv. **nádor s pravidlem 10**: 10% bilaterálně, 10% extraadrenálně (karotická tělíška, paraaortální oblast, ale i např. močový měchýř), 10% je součástí syndromů (MEN 2A/B, fakomatózy - VHL, Sturge-Weber, NF1), 10% maligní (metastázy, nehodnotí se dle histologie), 10% není v asociaci s hypertenzí, 10% se vyskytuje u dětí

Etiologie a rizikové faktory

Často se vyskytuje jako součást familiárních syndromů (MEN 2A, 2B, neurofibromatóza typu I, von Hippel-Lindau aj.)

Klinické projevy

Nejčastěji se vyskytujícím klinickým projevem je 🧡 **hypertenze** z nadprodukce katecholaminů, která může být stálá i záchvatovitá. Záchvat hypertenze lze vyprovokovat operací, cvičením nebo traumatem. Vzestupy TK mohou být extrémní a dosahovat hodnot přes 250/140 mmHg. Charakter hypertenze je ovlivněn také typem vylučovaných katecholaminů. **Noradrenalin** způsobí nadměrnou vazokonstrikci diastolickou hypertenzi, **adrenalin** stimulací β_1 receptorů vede k systolické hypertenzi, 🧡 tachykardii, 🧡 pocení a 🧡 třesu.

Méně často se projevuje bolestmi hlavy, 🧡 palpitacemi, tachykardií, pocením, 🧡 úzkostmi, 🧡 zblednutím, 🧡 flushem, tremorem, zrakovými poruchami. Vzácněji se vyskytuje 🧡 bolest na hrudi a 🧡 dušnost.

Diagnostika

Laboratorní diagnostika

Nejcitlivější metodou je stanovení **plazmatických metanefrinů**, případně metanefrinů v moči. Nižší výtěžnost má stanovení katecholaminů v moči nebo plazmatických katecholaminů (ty jsou ovlivněny velkou variabilitou hladin v cirkulaci). Dále stanovujeme kys. vanilmandlovou v moči, která má rovněž nižší senzitivitu.

Zobrazovací metody

Mezi základní zobrazovací metody patří CT, MRI, PET/CT (18F-fluorodopamin, méně specifická 18F-FDG), a SPECT (MIBG).

Výskyt

97 % je lokalizováno v dutině břišní (vedle nadledviny ještě na mezenteriu či v oblasti měchýře), 2-3 % v hrudníku a 1 % na krku (proto CT břicha, hrudníku a krku).

Histopatologie

Asi 10 % jich má maligní charakter, k jejich odlišení se užívá vyšetření DNA ploidie nebo mitotického indexu.

Staging

Neexistuje, v praxi dělíme na lokalizované, lokálně pokročilé a meta stádium.

Terapie



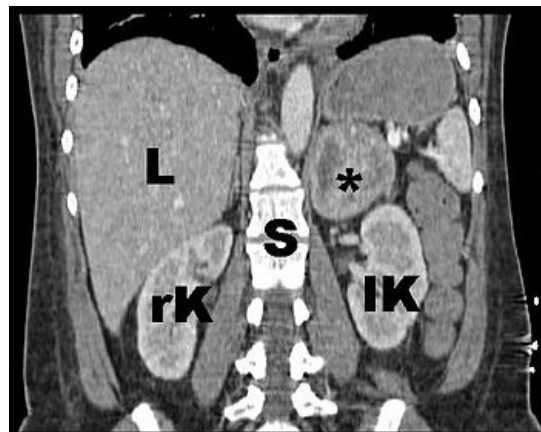

Koronární CT – Feochromocytom označen hvězdičkou



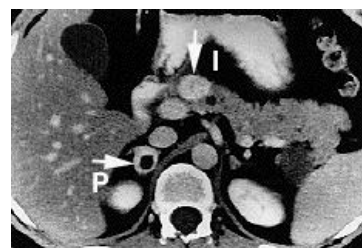

Symptomatický pacient s feochromocytomem s centrální nekrózou



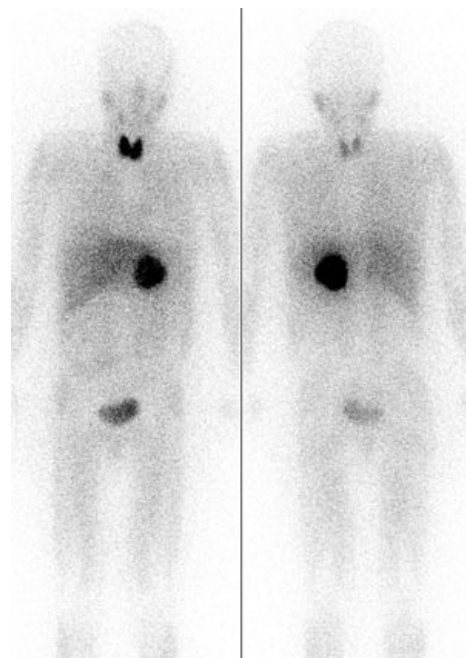

Celotělová scintigrafie 24 h po i.v. aplikaci ^{123}I -MIBG. Fyziologicky se vychytává ve štítné žláze, játrech a močovém měchýři. Patologická akumulace v nádoru levé nadledviny – feochromocytom. Vlevo pohled zepředu, vpravo zezadu

Standardním výkonem je terapie **chirurgická - adrenalectomie** (nutná předoperační příprava: alfa1 blokátory, volumoterapie – předchází významnému poklesu TK po výkonu, tj. při následujícím poklesu katecholaminů). Dále lze využít **radioterapie**, například při KI operace nebo uzlinovém postižení (paliativní ozáření). Na metastázy je vhodné využít i.v. aplikace radioizotopu ^{131}I -MIBG (akumuluje ho asi 1/3 feochromocytomů). **Chemoterapie** se užívá spíše paliativně – CVD (cyklofosfamid, vinkristin a dakarbazin, umožní snížení dávek antihypertenziv. Symptomatická léčba zahrnuje inhibitory α 1-adrenergických receptorů (prazosin), případně β blokátory a antagonisty Ca kanálů, diuretika jsou nevhodná.

Prognóza

Více než 90 % lze trvale vyléčit.

Odkazy

Související články

- Nadledvina
- Feochromocytom (preparát)
- Endokrinní hypertenze
- Hypertenzní krize

Zdroj

- BENEŠ, Jiří. *Studijní materiály* [online]. ©2010. [cit. 2009]. <<http://jirben.wz.cz>>.

Použitá literatura

- ZEMAN, Miroslav, et al. *Speciální chirurgie*. 2. vydání. Praha : Galén, 2004. 575 s. ISBN 80-7262-260-9.
- SAMEŠ, Martin, et al. *Neurochirurgie : Učebnice pro lékařské fakulty a postgraduální studium příbuzných oborů*. 1. vydání. Praha : Maxdorf, 2005. 127 s. s. 79. ISBN 80-7345-072-0.
- ČEŠKA, Richard, ŠTULC, Tomáš, Vladimír TESAŘ a Milan LUKÁŠ, et al. *Interna*. 3. vydání. Praha : Stanislav Juhaňák - Triton, 2020. 964 s. ISBN 978-80-7553-780-5.