

Cherubismus

Familiární fibrózní osteodysplazie horní i dolní čelisti (synonymum (eng): fibro-osseous hereditary disease of the jaws).

Cherubismus je nenádorové onemocnění, při kterém dochází k deformaci čelisti a přestavbě kostní tkáně náhradou fibrózním vazivem s obrovskými buňkami a k tvorbě cyst.

Výskyt

- výskyt je familiární;
- zvětšování čelisti lze pozorovat už kolem čtvrtého roku, častěji u chlapců;
- mandibula je postižena vždy, postižení je symetrické;
- někdy je postižena jednostranně maxilla.

Morfologické změny

- plnost tváří, stočení bulbu vzhůru;
- deformace dolní čelisti brání pohybu jazyka, vede k poruchám řeči;
- zuby se dislokují, chybějí nebo jsou retinované;
- proces začíná v úhlu mandibuly, krajina řezáků může zůstat nepostižena;
- kost je zvětšená, ale nebolestivá a tuhá.

Odkazy

Související články

- Osifikující fibrom
- Fibrózní kostní dysplázie

Externí odkazy

Medvik - heslo (<https://www.medvik.cz/bmc/view.do?gid=77016&type=3>)

Použitá literatura

- LIŠKA, Karel. *Orofaciální patologie : Učebnice pro lékařské fakulty*. 1. vydání. 1983.



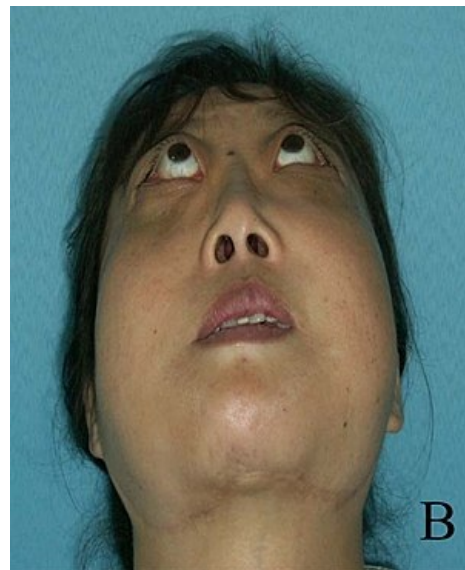

Klinický obraz – plnost tváří a exoftalmus



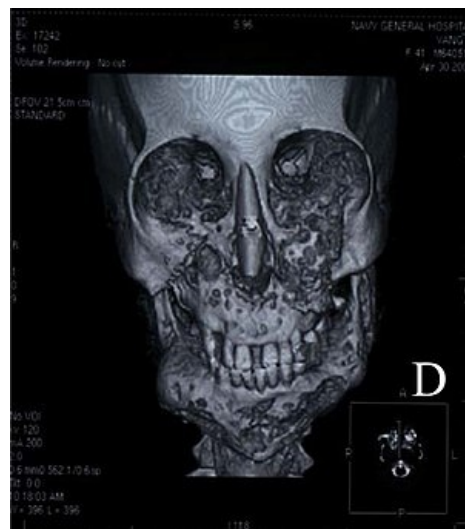

CT obraz – výrazná expanze mandibuly, četné cysty jak v mandibule, tak v maxille